

第 204 回 日本神経学会 九州地方会プログラム・抄録集

日 時:平成 25 年 12 月 21 日(土)午前 8 時 30 分～午後 5 時 30 分
受付開始: 午前 8 時 00 分
会 場:久留米大学医学部教育 1 号館(1502 教室)
当 番:久留米大学医学部内科学講座 呼吸器・神経・膠原病内科部門
谷脇 考恭
会 費:当日会員 1,000 円

開催要項:

1. 講演時間: 6 分
2. 質 疑: 2 分以内
3. 発表形式: PC、液晶プロジェクター1台
(OS: Windows のみ アプリケーション Power Point)
4. 対応メディア: USB フラッシュメモリーのみ
(USB メモリーには演題番号のラベルをつけ、ファイル名は演題
番号-演者名.拡張子(例:21-久留米太郎.ppt)として下さい)
5. ビ デ オ: PowerPoint を使用した動画のみとします
6. 抄 録: 神経学会所定の用紙に記入の上、学会当日のスライド受付時に
必ずご提出ください
(注) 発表者の方は、遅くとも発表の30分前にメディアをご提出ください

世話人会: ランチョンセミナー終了後, 12:30 より 1501 教室にて開催致します

ランチョンセミナーのご案内

日 時: 平成 25 年 12 月 21 日(土) 12:00～12:30
場 所: 久留米大学医学部教育 1 号館(1502 教室)
座 長: 久留米大学医学部内科学講座 呼吸器・神経・膠原病内科部門 教授
谷脇 考恭 先生
講 演: 「包括的てんかん治療にむけて」
鹿児島大学 てんかんセンター センター長 花谷 亮典 先生
共 催: 第 204 回日本神経学会九州地方会
ゲラクソ・スミスクライン株式会社

座長一覧

セッション	時間	演題	氏名	所属
1	8:30~9:18	1~6	高島 洋	佐賀県医療センター 好生館
2	9:18~10:06	7~12	松岡 秀樹	鹿児島医療センター
3	10:06~10:54	13~18	吉村 壮平	福岡赤十字病院
4	10:54~11:42	19~24	深江 治郎	福岡大学
	12:00~12:30	ランチオンセミナー		
	12:30~13:00	世話人会・昼休み		
5	13:00~13:48	25~30	雪竹 基弘	佐賀大学
6	13:48~14:28	31~35	渡嘉敷 崇	琉球大学
7	14:28~15:16	36~41	木村 成志	大分大学
8	15:16~15:56	42~46	村井 弘之	九州大学
9	15:56~16:36	47~51	山下 賢	熊本大学
10	16:36~17:24	52~57	三浦 史郎	久留米大学

第 204 回 日本神経学会九州地方会 プログラム
会場: 久留米大学医学部(1502 教室)

セッション 1 (8:30-9:18) 座長: 高島 洋 (佐賀県医療センター好生館)

1. 両側外転神経麻痺を呈したくも膜下出血の 1 例
国立病院機構熊本医療センター 神経内科 幸崎弥之助 他
2. 頻回の一過性脳虚血発作を繰り返した非外傷性円蓋部限局性くも膜下出血の 1 例
聖マリア病院脳血管内科 小路 祥紘 他
3. 内頸動脈閉塞に同側半球のくも膜下出血を合併した 1 例
熊本赤十字病院 神経内科 中間 達也 他
4. 出産後に両側硬膜下血腫を来した 2 例
熊本市市民病院 神経内科 菅 智宏 他
5. 一過性脳虚血発作を呈した S 状静脈洞血栓症の一例
伊万里有田共立病院 神経内科 後藤 公文 他
6. 子宮腺筋症の病勢に関連して多発性脳梗塞を繰り返した 1 例
大分大学医学部神経内科 近澤 亮 他

セッション 2 (9:18-10:06) 座長: 松岡 秀樹 (鹿児島医療センター)

7. 多発性動脈硬化を来し、腎血管性高血圧症・アテローム血栓性脳梗塞を発症した真性多血症の 1 例
福岡東医療センター 司城 昌大 他
8. 血栓化脳動脈瘤が原因と考えられた脳梗塞の 1 例
福岡市民病院 神経内科 貞島 祥子 他
9. 心臓超音波検査で発症直後は検出できず 2 週間後に検出可能となった心臓粘液腫による脳梗塞の一例
鹿児島医療センター脳血管内科 川出 茂 他

10. リバーロキサバン経管投与の有効性に関する検討
九州医療センター 脳血管・神経内科 脇坂 佳世 他
11. INVOS が頸動脈内膜剥離術後の過灌注症候群のモニタリングに有用であった 1 例
福岡大学医学部脳神経外科 安田 千春 他
12. NVAf に伴う脳梗塞急性期に NOAC を導入した 3 症例
九州医療センター 脳血管・神経内科 外山祐一郎 他

セッション 3 (10:06-10:54) 座長:吉村 壮平 (福岡赤十字病院)

13. Castleman 病治療中に脳梗塞を発症したモヤモヤ病の一症例
今村病院分院 脳卒中センター 神経内科 徳浦 大樹 他
14. 抗血栓療法下に脳梗塞を発症した, 本態性血小板増多症の 2 例
琉球大学医学部附属病院 第三内科 崎間 洋邦 他
15. 左片麻痺に対する病態失認を呈した右視床梗塞の 1 例
福西会病院 神経内科 横手 顕 他
16. 伝導失語を呈した交差性失語の一例
長崎大学病院 脳卒中センター 河西 祐介 他
17. 中脳梗塞後から小脳性構音障害を示した一症例
京都博愛会病院 神経内科 大井 長和 他
18. 脳卒中後の肩手症候群と肩の MRI
厚地リハビリテーション病院 山中 弘子 他

セッション 4 (10:54-11:42) 座長:深江 治郎 (福岡大学)

19. Diphagic dyskinesia に対し STN-DBS が著効した Parkinson 病の 1 例
長崎川棚医療センター・西九州脳神経センター 神経内科 酒井和香 他
20. 難治性頭痛を主訴としたアルコール離脱症候群の 1 例
済生会熊本病院 神経内科 森 由紀子 他

21. Painful legs and moving toes の 1 例
 長崎川棚医療センター 臨床研究部, 神経内科 中根 俊成 他
22. IVIg 療法が fasciculation に効果を示した Isaacs syndrome (IS) の一症例
 京都市立病院 神経内科 林 紗葵 他
23. 造影 MRI 検査で腫瘍性病変との鑑別が困難であった円錐部脱髄性脊髄炎の一
 例
 長崎大学病院第一内科 太田 理絵 他
24. リンパ球性下垂体炎に伴って動眼神経麻痺を来した 1 例
 福岡大学神経内科 北井 良和 他

ランチオンセミナー (12:00-12:30)

座長 久留米大学医学部内科学講座 呼吸器・神経・膠原病内科部門

谷脇 考恭 先生

『包括的てんかん治療にむけて』

演者 鹿児島大学てんかんセンター センター長 花谷 亮典 先生

世話人会 (12:30-13:00)

1501 教室

セッション 5 (13:00-13:48)

座長: 雪竹 基弘 (佐賀大学)

25. AIDS でみられた慢性炎症性脱髄性多発ニューロパチー (CIDP)、および HIV associated neurocognitive disorder (HAND)
 聖マリア病院 神経内科 姫野 洋平 他
26. 未治療の早期の悪性リンパ腫に合併した進行性多巣性白質脳症 (progressive multifocal leukoencephalopathy、以下 PML) の一例
 豊見城中央病院 神経内科 長谷川樹里 他
27. 免疫能低下が推測される患者に発症したトキソプラズマ脳症の 1 例
 今給黎総合病院 神経内科 佐保 明 他

28. IgG4 関連疾患と Actinomyces Israelli 感染が合併した多発脳神経障害の一例
 濟生会福岡総合病院 神経内科 園田 和隆 他
29. 進行性の四肢脱力を呈した急性化膿性脊椎炎の一例
 佐世保市立総合病院 内科 神経内科 清原 龍士 他
30. Epstein-Barr ウイルス初感染に伴い発症した脊髄炎の 1 例
 九州大学大学院医学研究院神経内科学 向野 隆彦 他

セッション 6 (13:48-14:28)	座長: 渡嘉敷 崇 (琉球大学)
-----------------------	------------------

31. 多発性に進行した頭蓋内血管病変により脳梗塞を発症した SLE の一例
 九州大学病院 腎・高血圧・脳血管内科 塚原 茂大 他
32. β サラセミアを合併した症候性内頸動脈先端部狭窄症の一例
 聖マリア病院 脳血管内科 松下 知永 他
33. 頭部 MRI、脳血流 SPECT、FDG-PET で特徴的な画像所見を示した糖尿病性舞踏病の 1 例
 宮崎大学神経呼吸代謝内分泌学講座 高妻美由貴 他
34. Arterial Spin Labeling (ASL) 法灌流画像が脳梗塞との鑑別に有用であった非瘻攣性てんかん重積の一例
 九州労災病院 脳血管内科 秋山 智明 他
35. 閉塞性睡眠時無呼吸症候群にミオクローヌステんかんを合併した 1 症例
 長崎大学病院 脳卒中センター 濱邊 順平 他

セッション 7 (14:28-15:16)	座長: 木村 成志 (大分大学)
-----------------------	------------------

36. 膀胱機能障害と脳症を呈した抗 ganglionic アセチルコリン受容体抗体 (抗 gAChR 抗体) 陽性の一例
 鹿児島大学 神経内科 山下ひとみ 他
37. 多系統萎縮症様の所見を呈し、免疫治療に部分的に反応した抗 Ma2 抗体陽性の 1 例
 九州厚生年金病院 神経内科 白石 渉 他

38. 悪性リンパ腫の中樞再発とNMOとの鑑別を要した抗AQP4抗体陰性視神経炎・脊髄炎合併例

大分県立病院 神経内科

高畑 克徳 他

39. 吃逆・食欲不振を初発症状とし、両側視神経炎を続発した NMO spectrum disorder の1例

南風病院 神経内科

竹迫 慎平 他

40. 重症筋無力症発症後に膜性腎症, 視神経脊髄炎を発症した1例

社会保険大牟田天領病院 神経内科

岡本 定久 他

41. 乳頭浮腫を呈し視神経脊髄炎と鑑別を要した脊髄神経鞘腫の一例

飯塚病院 神経内科

松原 知康 他

セッション 8 (15:16-15:56)

座長: 村井 弘之 (九州大学)

42. 髄液 ADA 高値を呈したリステリア髄膜脳炎の一例

鹿児島市医師会病院 神経内科

武井 潤 他

43. 難治性クリプトコッカス髄膜脳炎に対し AMPH-B 髄注療法を行った1例

佐賀大学 神経内科

戸田 雄 他

44. 脊髄類皮嚢胞の破裂で化学性髄膜炎をきたした一例

健康保険諫早総合病院 神経内科

池永 まり 他

45. 多発神経根障害を合併した辺縁系脳炎の1例

済生会福岡総合病院 神経内科

佐野 謙 他

46. 発症約 12 年後に頭部 MRI で異常を認め、プリオン遺伝子 P102L 変異による Gerstmann- Sträussler-Scheinker 病 (GSS) と診断した一例

国立病院機構大牟田病院 神経内科

渡邊 暁博 他

セッション 9 (15:56-16:36)

座長: 山下 賢 (熊本大学)

47. 頭部 MRI で多発梗塞像を認め、PR3-ANCA 陽性、EBV 再活性化を合併した rheumatoid vasculitis (RV) の一例

NHO 沖縄病院 神経内科

吉田 剛 他

48. 結核との鑑別に苦慮した神経サルコイドーシスの1例
大分大学医学部神経内科 木村 有希 他

49. 脳生検でリウマチ結節を確認できたリウマチ性髄膜脳炎の一例
産業医科大学神経内科 豊田 知子 他

50. HTLV-1 関連脊髄症に対してステロイド投与中に急性網膜壊死を来した1例
NHO 熊本再春荘病院 神経内科 道鬼つかさ 他

51. Ross 症候群と考えられた1例
済生会熊本病院 神経内科 岡田 匡充 他

セッション 10 (16:36-17:24) 座長:三浦 史郎 (久留米大学)

52. 免疫グロブリン大量静注療法が奏効した Chronic ataxic neuropathy with ophthalmoplegia, M-protein, agglutination, and disialosyl antibodies (CANOMAD) の1例
産業医科大学神経内科 先成 裕介 他

53. 本邦初の劇症型家族性アミロイドポリニューロパチー(FAP ATTR Leu55Pro)の1症例
熊本大学神経内科 山下 哲司 他

54. ミトコンドリア異常症に伴う首下がりの一例
鹿児島大学病院神経内科 兒玉 憲人 他

55. 新規の DCTN1 遺伝子変異を有するも異なる神経症候を呈した1家系母子例
熊本大学神経内科 高松孝太郎 他

56. 経時的な表現型変化を認めた ANO5 関連筋ジストロフィの1例
久留米大学 神経内科 貴田 浩志 他

57. Titin (TTN)遺伝子に新規変異を認めた筋原線維ミオパチーの1例
九州大学大学院医学研究院神経内科学 高下 純平 他

会場までの交通案内



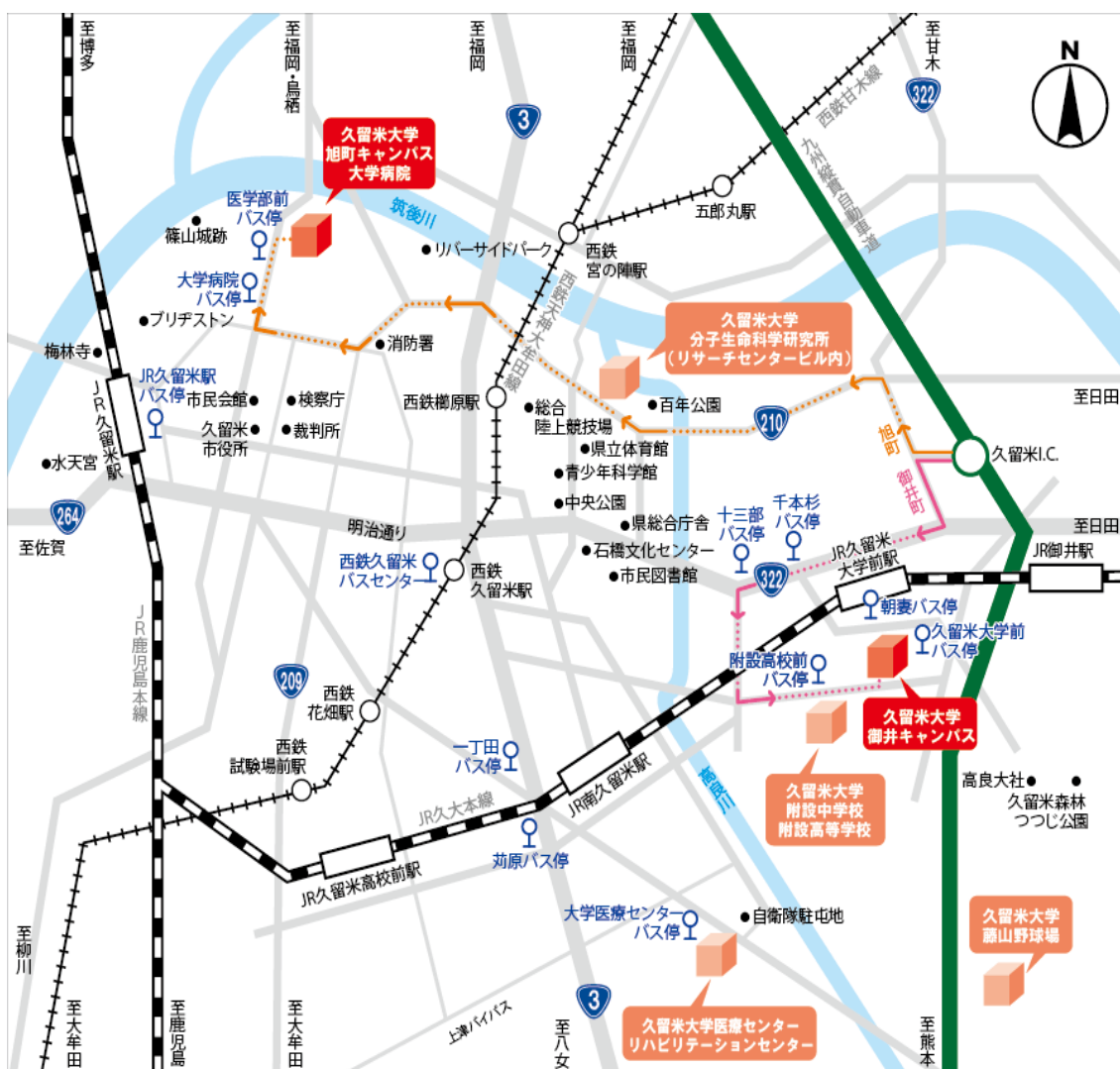

アクセス方法

■ 西鉄をご利用の場合

西鉄久留米駅下車 西鉄バス系統番号 3・6・8・9・24・52 (大学病院、高専方面行にて大学病院又は医学部前下車) <所要時間> 西鉄久留米駅から約17分

■ JRをご利用の場合

JR久留米駅下車 西鉄バス系統番号8 (高専方面行にて大学病院又は医学部前下車) <所要時間> JR久留米駅から約7分

■ タクシーをご利用の場合

JR久留米駅から約5分
西鉄久留米駅から約10分

■ お車でお越しの場合

職員駐車場(第5駐車場)をご利用ください

会場案内

久留米大学旭町キャンパス配置図

